III

Шея



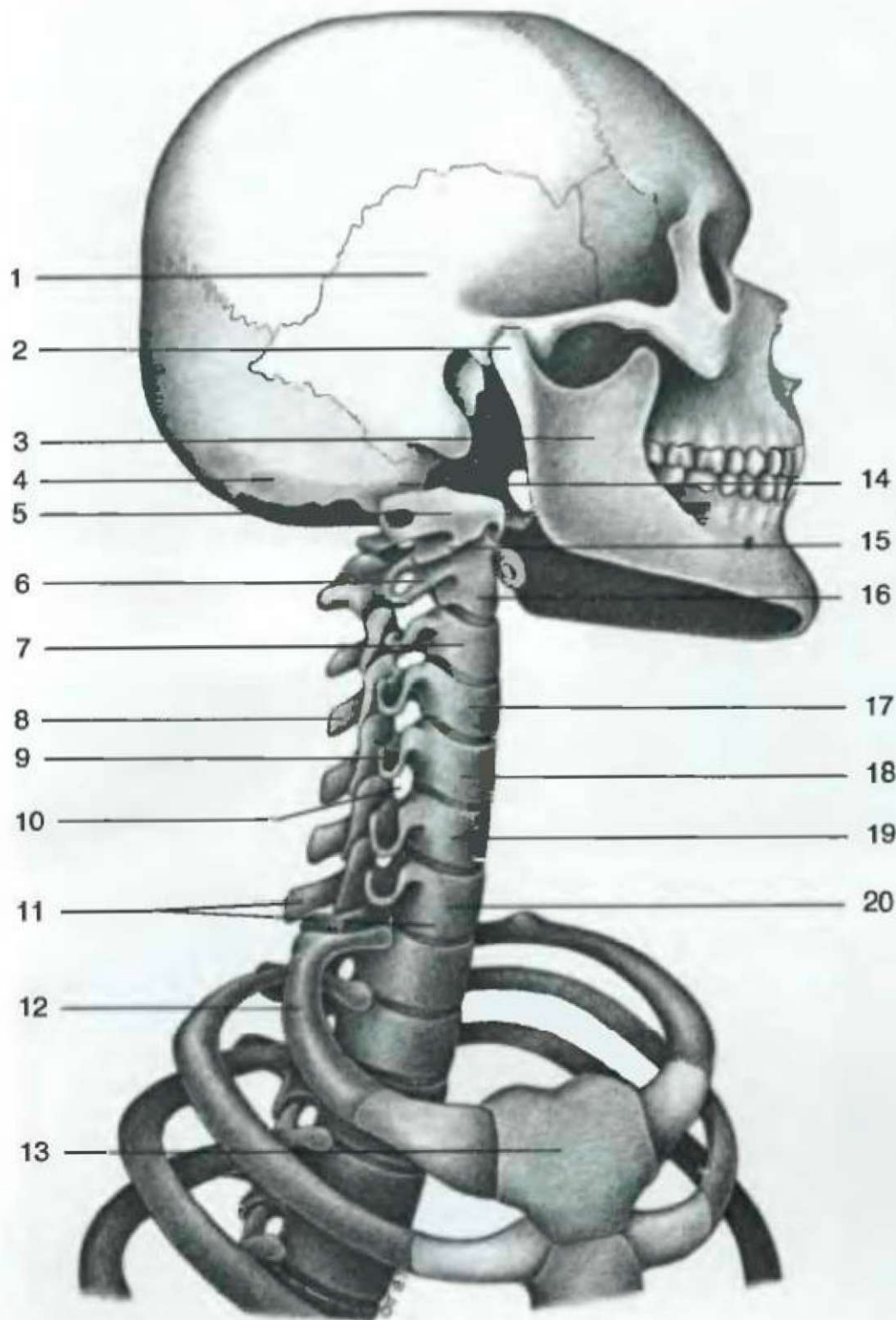

Шейный отдел спинного мозга
(косой латеральный вид)

- | | |
|--|---|
| 1 Височная кость | 1 Os temporale |
| 2 Головка нижней челюсти | 2 Caput mandibulae - articulatione temporo-mandibularis |
| 3 Нижняя челюсть | 3 Mandibula |
| 4 Затылочная доля | 4 Os occipitale |
| 5 Атлант | 5 Atlas |
| 6 Осевои позвонок | 6 Axis |
| 7 Третий шейный позвонок | 7 Vertebra cervicalis III |
| 8 Остистый отросток четвертого шейного позвонка | 8 Proc. spinosus |
| 9 Поперечный отросток пятого шейного позвонка с бороздой спинномозгового нерва | 9 Proc. transversus |
| 10 Межпозвоночное отверстие | 10 For. intervertebrale |
| 11 Выступающий позвонок (C ₇) | 11 Vertebra prominens |
| 12 Первое ребро | 12 Costa I |
| 13 Грудина (рукоятка грудины) | 13 Manubrium sterni |
| 14 Атлантозатылочный сустав | 14 Articulatio atlantooccipitalis |
| 15 Латеральный атлантоосевой сустав | 15 Articulatio atlantoaxialis lat. |
| 16 Тело осевого позвонка | 16 Corpus axis |
| 17 Тело четвертого шейного позвонка | 17 Corpus vertebrae IV |
| 18 Тело пятого шейного позвонка | 18 Corpus vertebrae V |
| 19 Тело шестого шейного позвонка | 19 Corpus vertebrae VI |
| 20 Тело седьмого шейного позвонка | 20 Corpus vertebrae VII |



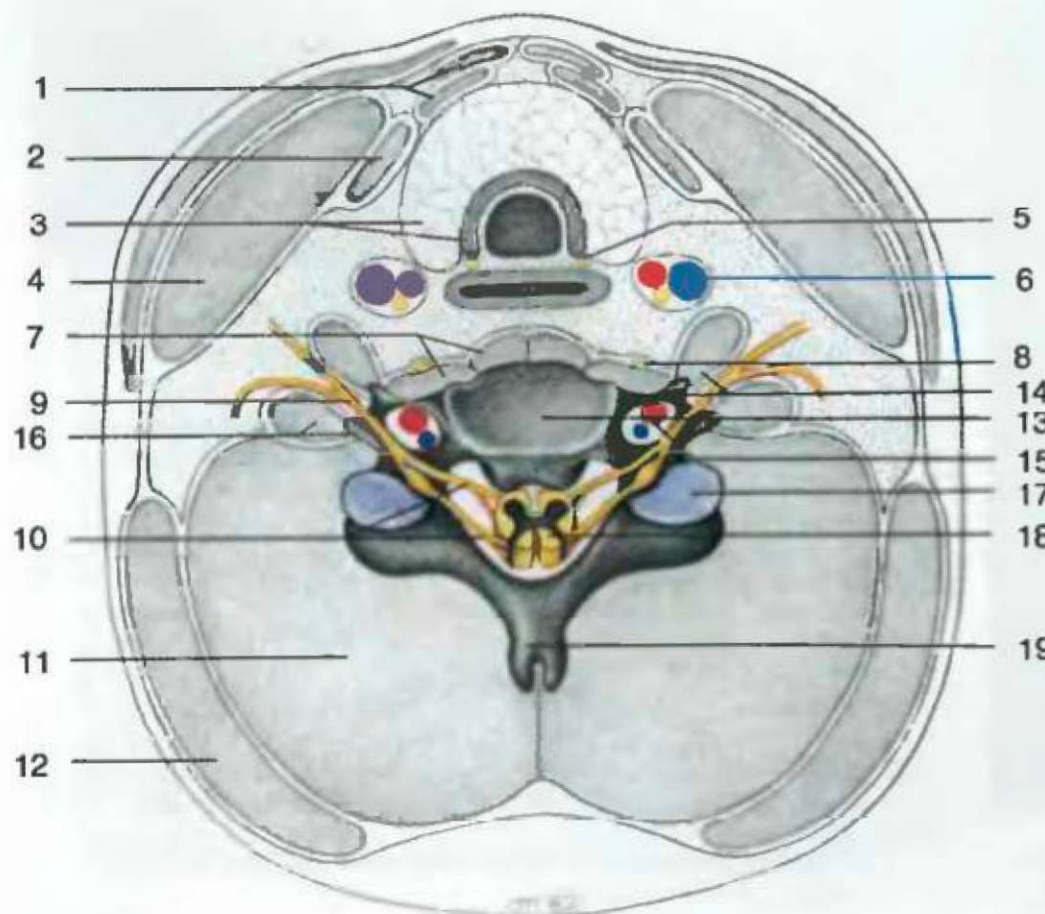

Шейные позвонки и строение шеи
(схема)

- | | |
|--|---|
| 1 Грудино-подъязычная и грудинощитовая мышцы | 1 M. sternohyoideus et m. sternothyroideus |
| 2 Лопаточно-подъязычная мышца | 2 M. omohyoideus |
| 3 Щитовидная железа и трахея | 3 Trachea et gl. thyroidea |
| 4 Грудино-ключично-сосцевидная мышца | 4 M. sternocleidomastoideus |
| 5 Возвратный гортанный нерв | 5 N. laryngeus recurrens |
| 6 Внутренняя яремная вена, общая сонная артерия и блуждающий нерв | 6 Vagina carotica a. carotis communis v. jugularis int. et n. vagus |
| 7 Длинная мышца шеи и длинная мышца головы | 7 M. longus colli et m. longus capitis |
| 8 Симпатический ствол | 8 Truncus sympatheticus |
| 9 Спинномозговой нерв | 9 N. spinalis cervicalis |
| 10 Передний и задний корешки спинномозгового нерва | 10 Radix ventr. et dors. |
| 11 Мышцы шеи | 11 Musculi colli (cervicis) |
| 12 Трапециевидная мышца шеи | 12 M. trapezium |
| 13 Тело шейного позвонка | 13 Corpus vertebrae |
| 14 Передний бугорок поперечного отростка и место прикрепления передней лестничной мышцы | 14 Tuberculum ant. vertebrae cervicalis et mm. scaleni ant. et med. |
| 15 Позвоночная артерия и поперечное отверстие | 15 A. et v. vertebralis in for. transversario |
| 16 Задний бугорок поперечного отростка и место прикрепления средней лестничной мышцы и задних мышц | 16 Tuberculum post. vertebrae cervicalis et m. scaleni post. |
| 17 Верхняя поверхность суставного отростка | 17 Facies articularis sup. |
| 18 Спинной мозг | 18 Medulla spinalis |
| 19 Остистый отросток | 19 Proc. spinosus vertebrae cervicalis |