# IV

## Туловище



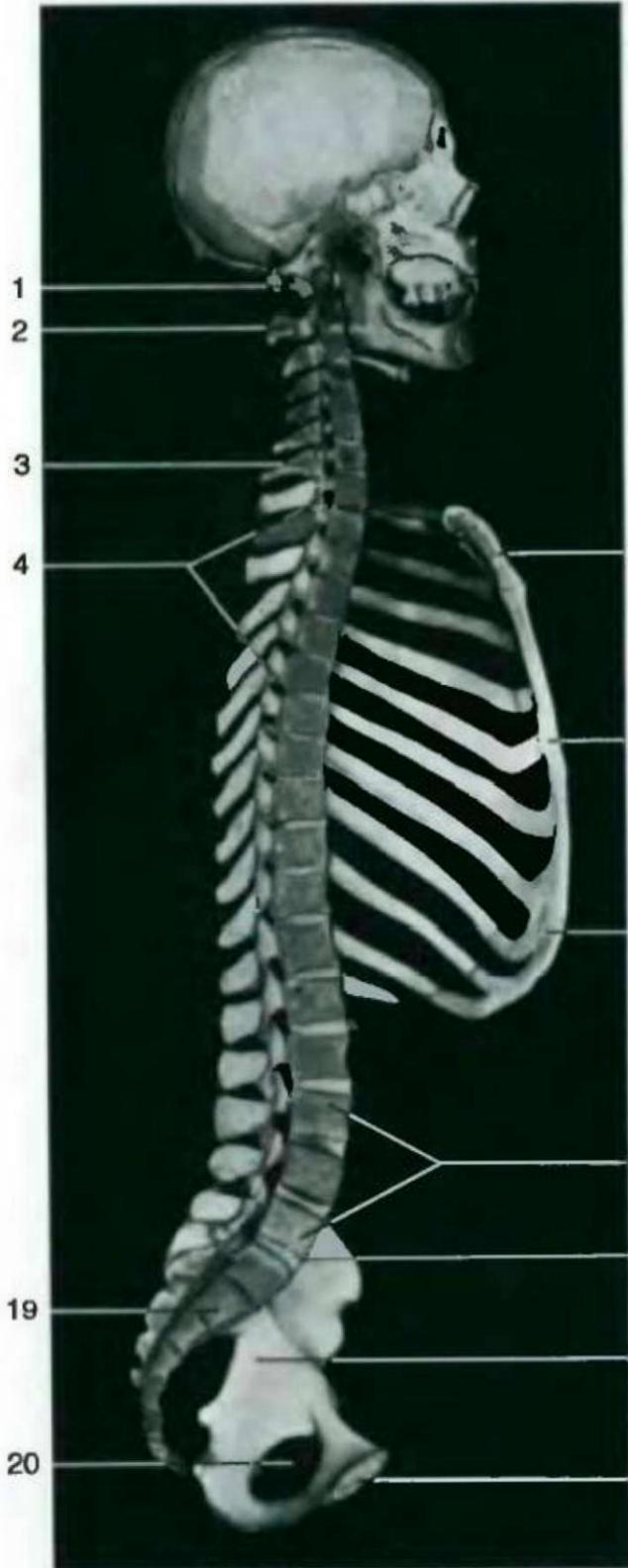

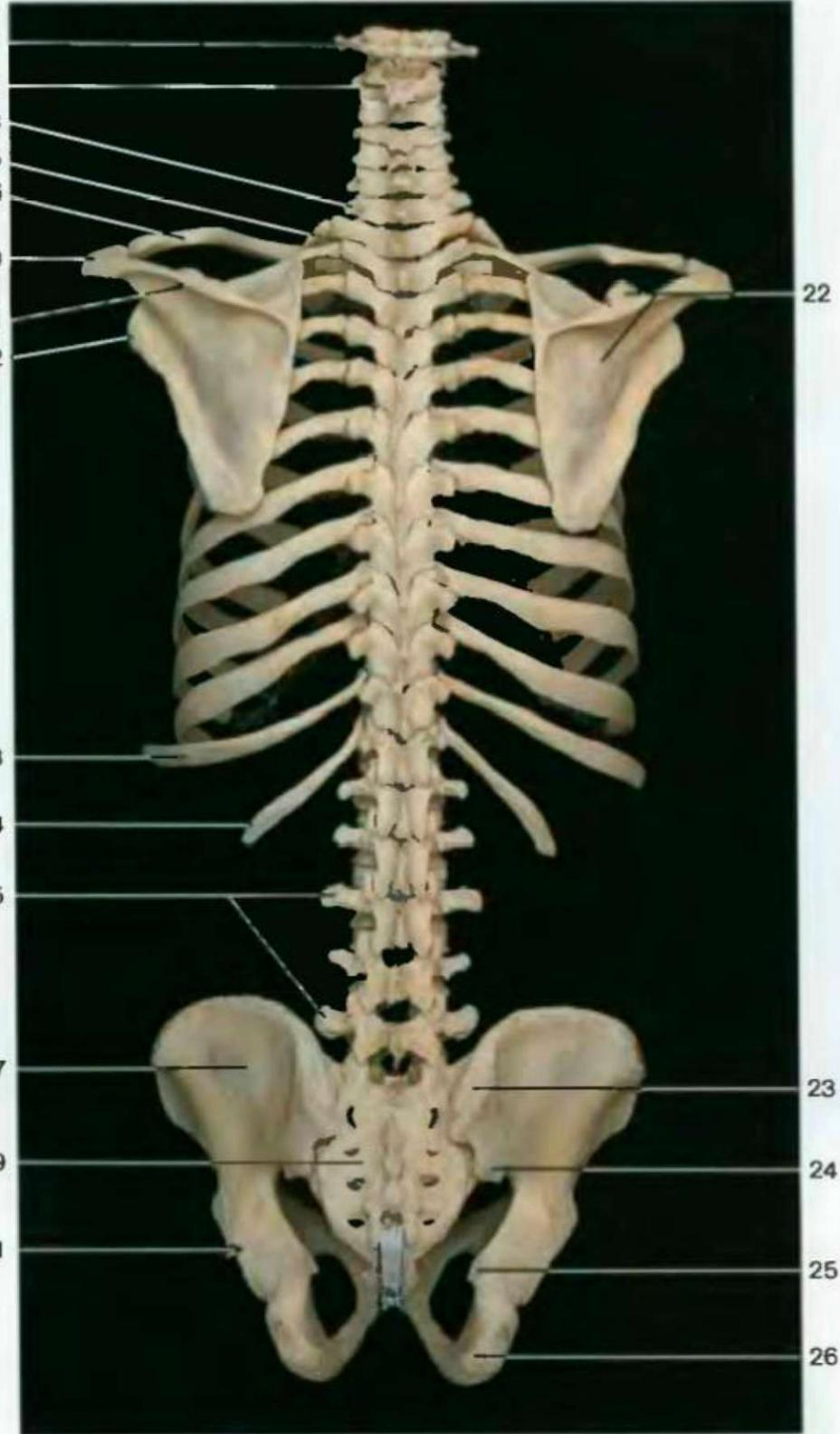

Срединный сагиттальный разрез позвоночного столба, головы и грудной клетки взрослого человека

Скелет туловища, позвоночный столб, грудная клетка и таз (вид сзади)

- 1 Атлант
- 2 Осевой позвонок
- 3 Седьмой шейный позвонок (выступающий позвонок)
- 4 Позвоночный канал
- 5 Первое ребро
- 6 Ключица
- 7 Рукоятка грудины
- 8 Тело грудины
- 9 Реберная дуга
- 10 Плечевой отросток
- 11 Гребень лопатки
- 12 Суставная впадина (боковой угол лопатки)
- 13 Одиннадцатое ребро
- 14 Двенадцатое ребро

- 15 Поясничный позвонок
- 16 Крестцовый мыс
- 17 Бедренная кость
- 18 Лобковый симфиз
- 19 Крестец
- 20 Запирательное отверстие
- 21 Вертлужная впадина
- 22 Лопатка с клювовидным отростком
- 23 Задний верхний подвздошный гребень
- 24 Задний нижний подвздошный гребень
- 25 Седалищная ось
- 26 Седалищный бугор

- 1 Atlas
- 2 Axis
- 3 Vertebra prominens
- 4 Canalis vertebralis
- 5 Costa
- 6 Clavicula
- 7 Manubrium sterni
- 8 Corpus sterni
- 9 Arcus costalis
- 10 Acromion
- 11 Spina scapulae
- 12 Angulus lat. scapulae - cavitas glenoidalis
- 13 Costa XI
- 14 Costa XII
- 15 Vertebrae lumbales - proc. costalis

- 16 Promontorium
- 17 Os coxae
- 18 Symphysis pubica
- 19 Os sacrum
- 20 For. obturatum
- 21 Acetabulum
- 22 Scapula et proc. coracoideus
- 23 Crista iliaca post. sup.
- 24 Spina iliaca post. sup. - crista iliaca post. inf.
- 25 Spina ischiadica
- 26 Tuber ischiadicum