Строение пищеварительной системы. Топография органов грудной клетки

	1 Твердое нёбо
	2 Мягкое нёбо с язычком
	3 Преддверие рта
,	4 Полость рта
	5 Язык
	6 Надгортанник
	7 Голосовая связка и гортань
	8 Трахея
	9 Правое легкое
	10 Верхняя часть двенадцатиперстной кишки
	I I Привратник
	12 Пещера привратника
	13 Носовая часть глютки
	14 Зуб осевого позвонка
)	15 Ротовая часть глотки
	16 Гортанная часть глотки
	17 Пищевод (грудной отдел)
	18 Левые главные бронхи
	19 Левое легкое
	20 Брюшной отдел пищевода и кардия
	21 Дно желудка
	22 Тело желудка
	23 Поджелудочная железа
	24 Поперечная ободочная кишка (рассечена
	25 Нисходящая часть толстой кишки
2	26 Тонкая кишка
	27 Сигмовидная кишка
	28 Прямая кишка
	29 Печень
	30 Жедчный пузырь
	31 Двенадцатиперстная кишка
	32 Восходящая часть толстой кишки
	33 Подвздошная кишка
	34 Червеобразный отросток

1 Palatum durum 2 Palatum molle et uvula 3 Vesibulum oris 4 Cavum oris 5 Lingua 6 Epiglottis 7 Lig. vocale et larynx 8 Trachea 9 Pulmo dext 10 Duodenum – pars sup. 11 Pylorus
12 Antrum pyloricum
13 Pars nasalis pharyngis
14 Dens oralis pharyngis
15 Pars oralis pharyngis 16 Para laryngea pharyngis 17 Oesophagus – pars thoracica
18 Bronchus principalis sin.
19 Pulmo sin.
20 Oesophagus – pars abdominalis et cardia 21 Fundus gastricus 21 Fundus gastricus
22 Corpus gastricum
23 Pancreas
24 Colon tranversum
25 Colon sigmoideum
26 Jejunum
27 Colon sigmoideum
28 Rectum
29 Hepar
30 Vesica fellea
31 Duodenum 31 Duodenum 32 Colon ascendens 33 Heum 34 Appendix vermiformis

Обзор верхней части пищеварительной системы. Ротовая полость, глотка, пищевод и желудок



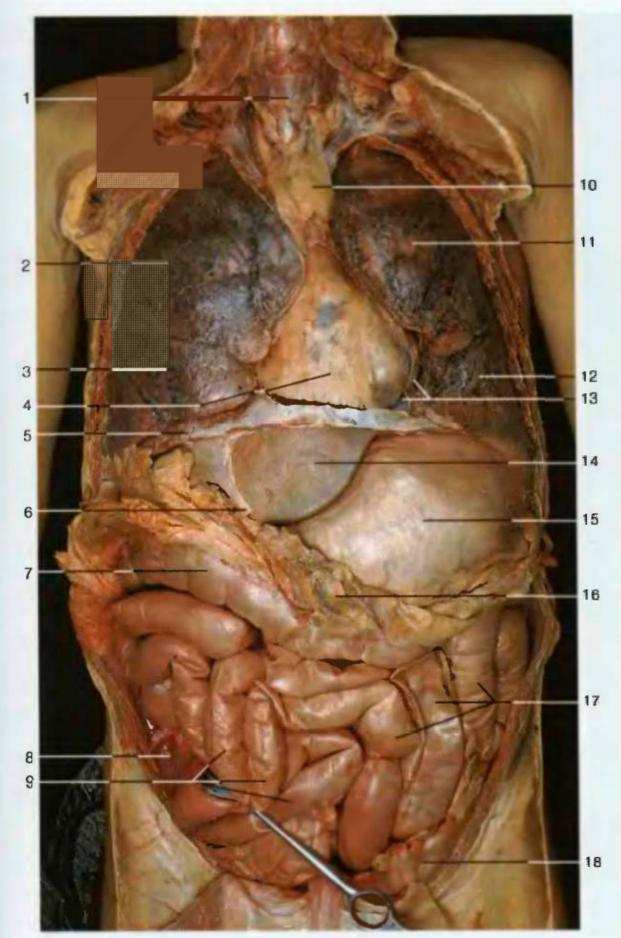

Истинное расположение органов брюшной полости. Большой сальник частично удален и отогнут



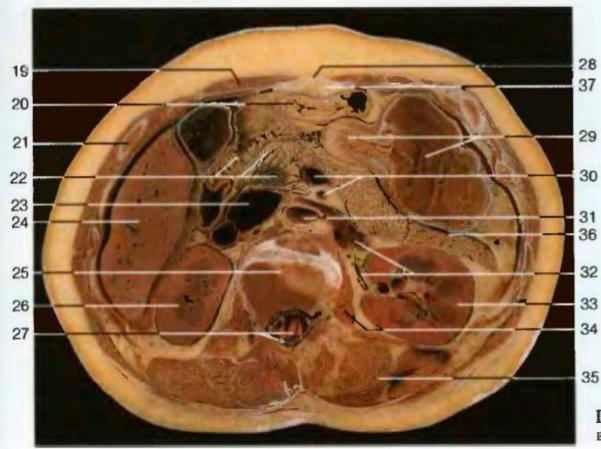

I Щитови дная железа

2 Верхняя доля правого легкого

3 Средняя доля правого легкого

4 Сердце

5 Диафрагма

6 Круглая связка печени

7 Поперечная ободочная кишка

8 Слепая кишка

9 Тонкая кишка (подездошная кишка)

10 Вилочковая железа

11 Верхняя доля левого легкого

12 Нижняя доля левого легкого

13 Перикард (частично отрезан)

14 Печень (левая доля)

15 Желудок

16 Большой сальник

17 Тонкан кишка (полводошная кишка)

18 Сигмовидная кишка

19 Прямая мышца живота

20 Тонкая кишка

(поперечное сечение)

21 Peopo

22 Общии желчный проток. двенадцатиперстная Кишка и поджелудочная железа

23 Нижняя полая вена

24 Печень

25 Тело второго поясничного позвонка

26 Правая почка

27 Конский хвост и твердая мозговая оболочка

28 Белая линия

29 Желудок и привратник

30 Верхние брыжеечная артерия и вена

31 Брюшная аорта

32 Левые почечная артерия и вена

33 Левая почка

34 Большая поясничная

35 Глубокие мышцы спины 36 Поджелудочная железа и расположенная рядом малая сумка (сальниковая сумка)

37 Серповидная связка и круглая связка

I GL thyroidea

2 Pulmo dext. - lobus

3 Pulmo dext. - lobus

medius 4 Cor

5 Diaphragma

6 Lig. teres hepatis 7 Colon transversum

8 Caecum

9 Ileum

10 Thymus

II Pulmo sin. - lobus

sup. 12 Pulmo sin. – lobus

medius 13 Pericardium

14 Hepar

15 Gaster

16 Omentum majus

17 Jejunum

18 Colon sigmoideum

19 M. rectus abdominis

20 Intestinum tenue et peritoneum

21 Costa

22 Ductus choledochus duodenum et pan-

creas 23 V. cava inf.

24 Hepar

25 Corpus vertebrae lumb, II

26 Ren dext.

27 Cauda equina et dura mater

28 Linea alba

29 Gaster et pylorus

30 A. et v. mesenterica

31 Aorta abdominalis

32 A. et v. renalis sin.

33 Ren sin.

34 M. psoas major

35 M. dorsi prof.

36 Pancreas et bursa omentalis

37 Lig. falciforme

hepatis et lig. teres hepatis

Поперечный разрез через брюшную полость на уровне второго поясничного позвонка (вид снизу)





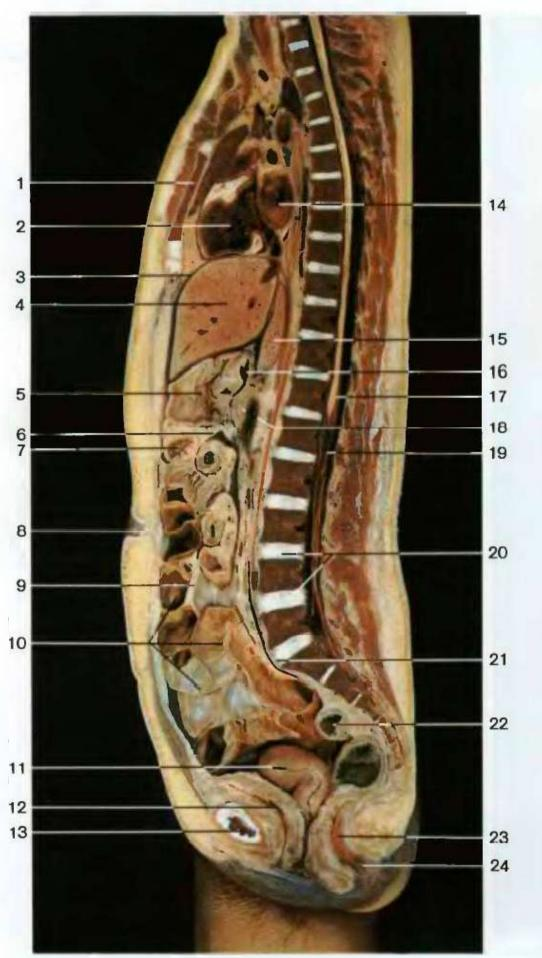

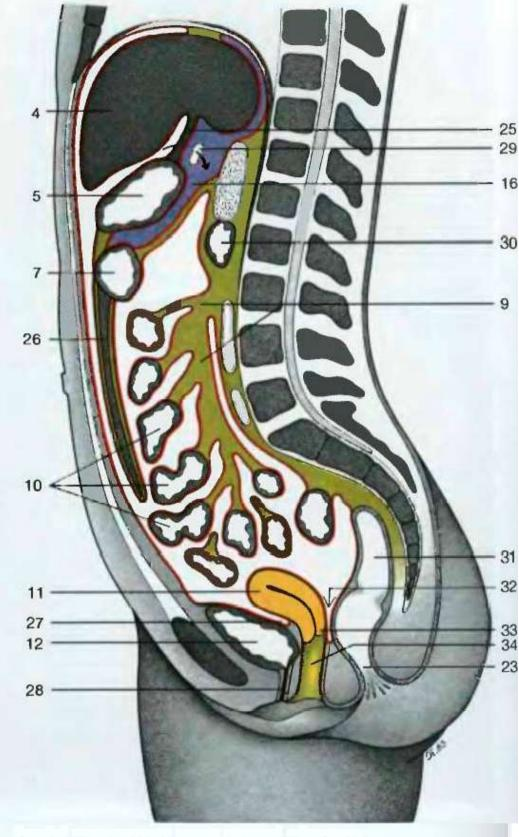

Околосрединный разрез туловища (жиндена)

Околосредниный разрез туловищи (женщина) (скима). Голубой = селькиховия сухка: красный = брюшим

1:Tpygessz

2 Правый желудочек сардия

3 Диафрагма

4 Печень

ã Женудек

6 Вркожейка поперечной оборожений

Поперечная обеденных кента к Пунск

И Боыжекка

10 Torvan romes

12 Миневой сувырь

\$3 жейковый симфога

14-Иевсе предсердие сердир

15 Химпетелья дили печени

16 Сальниковов сумка, или модка

17 Конус спинвего моне

18 Поджелудочная железа

recar measured areas

26 Междоляюнальный диск (полинку выи отдел позвомочника)

21 Крестцовый мыс

22: Окомовидная жизека

23 Аналиный канал

24 Анальню отверстве

25 Малын гольник

W. Teasung cearms

27 Мочемузырно-макознос yrayîzenne

2НМ личетов, по дынь жазаж

29 Сальниковое отверстик 30 Дискардативерстики китеж

SI-Horman nume

углубление 30 Briefsbeignas vachbeignas

32 Homorameurs-meio-me

мочевого пузыря

24 Благвлице

i Sternum

2 Cor

3 Disphragma

4 Heger

5 Wester

6 Mesocoloni transversuza

T Color Transversum

8 Umbilicus

#Musenterium

10:Intestinum:tenue

I l'Uterus

12 Vesica urioseia

12 Symphysis publica

l 4 Atrium siniktrum

26 Distrintervertebrates

l 6 Lobus caudatus hepatis

16 Bursa egentalis t7 Coses medullaris

16-Paneress

19 Coude equina

34 Vagina

2f Promenterium

22 Colon sigmeideum

20 Canelis anclis

24 Anus

25 Omentum minus

26 Omentum maius

27 Excepted verkoutering

28 Unothra

29 For opipiescum 20 Duodusum

31 Tuetum

32 Excevatio rectouterina

US Portuo vegisalis cervicis uteri



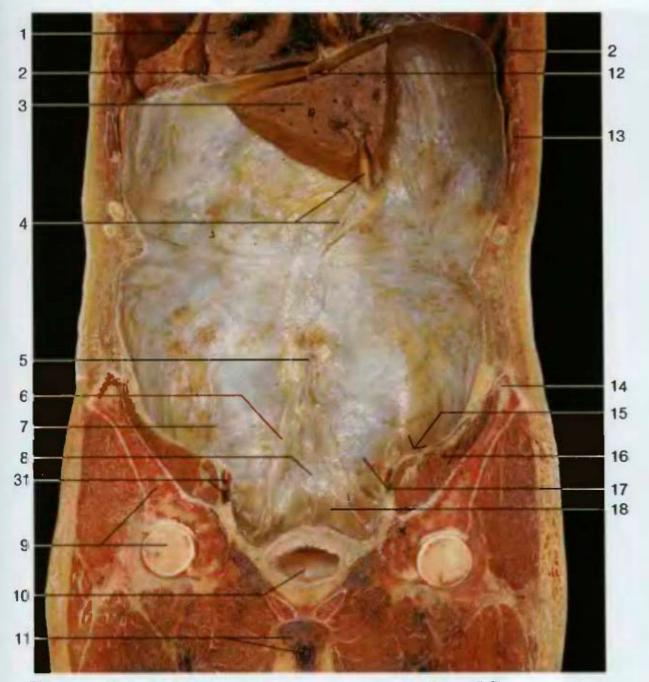

Передняя брюшная стенка с полостью малого таза и бедром (фронтальный разрез, мужчина, вид изнутри)



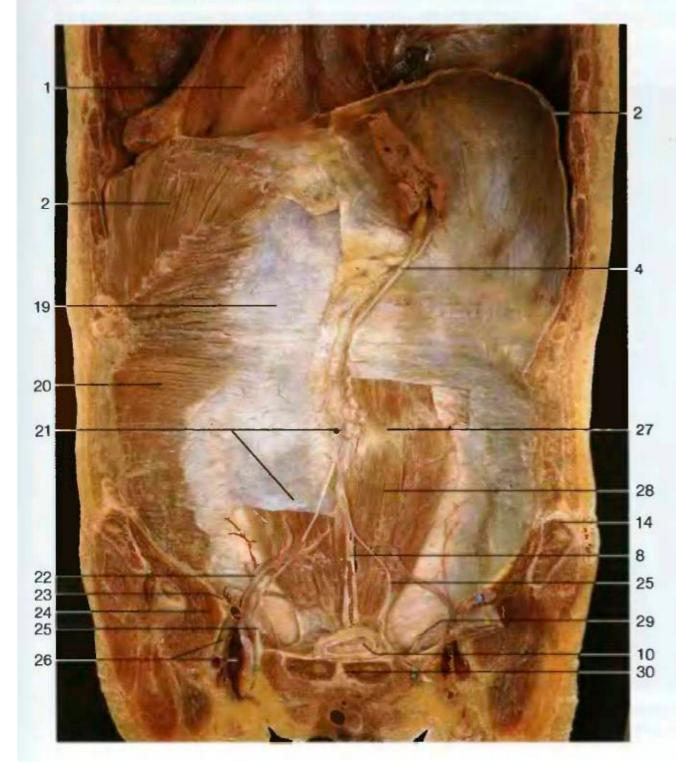

- I Левый желудочек с перикардом
- 2 Диафрагма
- 3 Остаток печени
- 4 Круглая связка (свободный край серповидной связки)
- 5 Участок пупка
- 6 Медиальная пупочная складка (содержит облитерированную пупочную артерию)
- Латеральная пуночная складка (содержит нижнюю надчревную артерию и вену)
- 8 Срединная пупочная складка (содержит остаток урахуса)
- 9 Головка бедра и тазовая кость
- 10 Мочевой пузыры
- II Корень подрвого члена
- 12 Серповидная связка печени
- 13 Ребро (рассечено)
- 14 Подвадошный гребень (рассечен)
- 15 Участок глубокого пахового кольца и боковая паховая ямка
- 16 Подвадошно-поясничная мышца (рассечена)
- 17 Медиальная паховая ямка
- 18 Надпузырная ямка
- 19 Задний слой влагалища примой мышцы
- 20 Поперечная мыпица живота
- 21 Пупок и дугообразная линия
- 22 Нижняя надчренная артерия
- 23 Бедренный нерв
- 24 Подвадошно-поясничная мышца
- 25 Остаток пупочной артерии
- 26 Бедренные артерия и венв
- 27 Сухожильные перемычки прямой мышцы живота
- 28 Прямая мышца живота
- 29 Межьямковая связка
- 30 Лобковый симфиз (рассечен)
- 31 Наружная подводошная артерия и вена
 - I Ventriculus sin.
 - 2 Diaphragma
- 3 Hepar
- 4 Lig. teres hepatis
- 5 Umbilicus
- 6 Plica umbilicalis med.
- 7 Plica umbilicalis lat. (a. et v. epipastrica inf.)
- 8 Plica umbilicalis mediana
- 9 Caput femoris et os ilii
- 10 Vesica ur naria
- 11 Radix penis
- 12 Lig. falciforme hepatis
- 13 Costa
- 14 Crista iliaca
- 15 Fossa inguinalis lat. (anulus inguinalis prof.)
- 16 Miliopsoas
- 17 Fosse inguinglis med
- 18 Fossa supravesicalis
- 19 Lamina post, vaginae m. recti abdominis
- 20 M. transversus abdominis
- 21 Umbilicus et linea alba
- 22 A. epigastrica inf.
- 23 N. femoralis
- 24 M. iliopsoas 25 A. umbilicalis
- 26 A. et v. femoralis
- 27 Intersectio tendinea m, recti abdominis
- 28 M. rectus abdominis
- 29 Lig. interfovedare
- 30 Symphysis pubica
- 31 A. et v. iliaca ext.

Передняя брюшная стенка (мужчина, вид изнутри). Брюшина и части заднего слоя влагалища прямой мышцы удалены. Нижние надчревные артерии и вены рассечены