Женские наружные половые органы (вид спереди). Тубы отогнуты

- 1 Головка клитора
- 2 Большая половая губа
- 3 Преддверие влагалища
- 4 Дедевственная плева
- 5 Задняя складка половых губ
- 6 Тело клитора
- 7 Малая половая губа
- 8 Наружное отверстие мочеиспускательного канала
- 9 Отверстие влагалища
- 10 Мочеточник
- 11 Придатки матки
- 12 Крайняя плоть клитора
- 13 Ножка клитора
- 14 Большие железы преддверия
- 15 Задний проход и наружный сфинктер заднего прохода
- 16 Срединная пупочная складка
- 17 Мочевой пузырь
- 18 Воронка маточной трубы
- 19 Яичник
- 20 Ампула маточной трубы
- 21 Связка, подвешивающая яичник
- 22 Луквино-губчатая мышца и луквица преддверия
- 23 Сухожильный центр промежности (тело промежности)
- 24 Наружный сфинктер заднего прохода

- 1 Glans clitoridis
- 2 Labia majora pudendi
- 3 Vestibulum vaginae
- 4 Hymen
- 5 Commissura labiorum ant.
- 6 Corpus clitoridis
- 7 Labium minus pudendi
- 8 Ostium urethrae ext.
- 9 Ostium vaginae
- 10 Ureter
- 11 Adnexa
- 12 Preputium clitoridis
- 13 Corpus cavernosum clitoridis – crus clitoridis
- 14 Gl. vestibularis major
- 15 Anus et m. sphincter ani int.
- 16 Plica umbilicalis mediana
- 17 Vesica urinaria
- 18 Infundibulum tubae uterinae
- 19 Ovarium
- 20 Tuba uterina – ampulla
- 21 Lig. suspensorium ovarii
- 22 N. bulbocavernosus et bulbus vestibuli
- 23 Centrum tendineum perinei
- 24 M. sphincter ani ext.



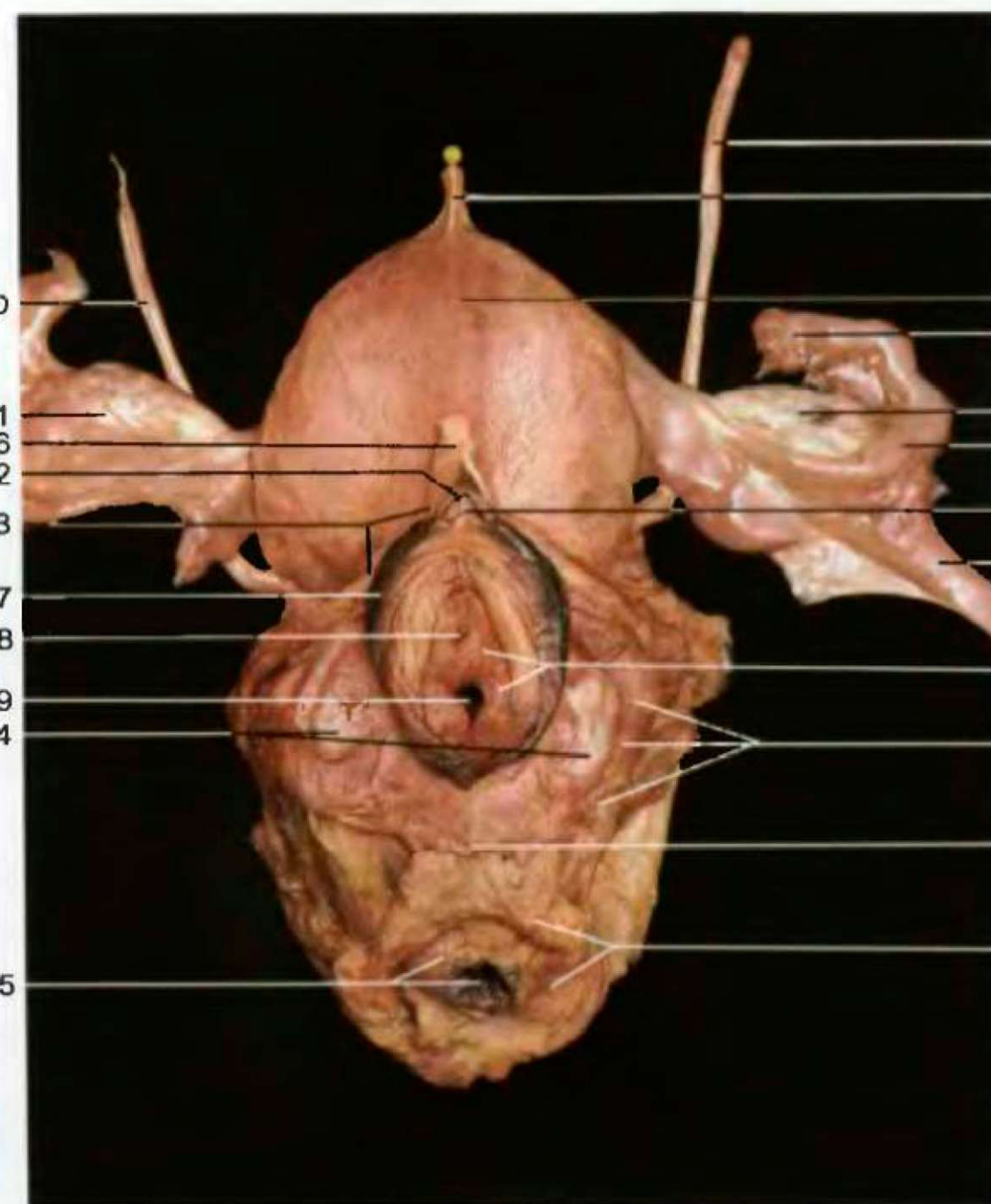

Женские наружные половые органы (по отношению к внутренним половым органам и мочевой системе – изолированные; вид спереди)



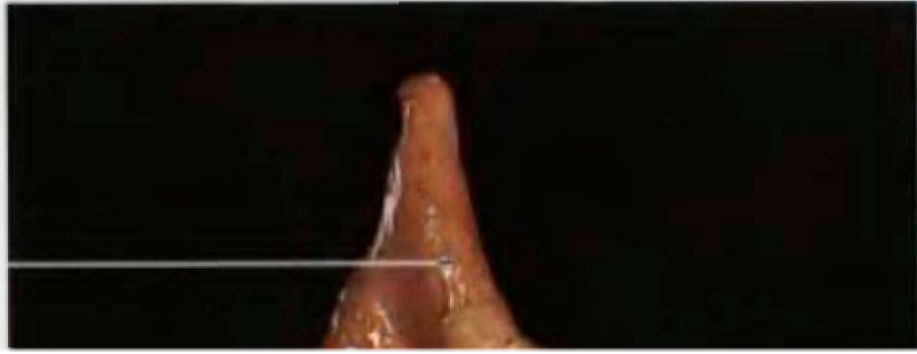

Пещеристая ткань женских наружных половых органов (изолирована; вид спереди)

Мочеполовая и тазовая диафрагмы (вид спереди; схема)
Голубой = пещеристая ткань клитора и луковицы преддверия

- 1 Тело клитора
- 2 Ножка клитора
- 3 Луковица преддверия
- 4 Крайняя плоть клитора
- 5 Головка клитора
- 6 Уздечка клитора
- 7 Малая половая губа
- 8 Влагалищное отверстие
- 9 Большая железа преддверия

- 10 Латеральная ножка поверхностного пахового кольца
- 11 Подвздошно-паховый нерв
- 12 Межножковые волокна
- 13 Поверхностное паховое кольцо
- 14 Круглая связка матки
- 15 Медиальная ножка поверхностного пахового кольца

- 16 Апоневроз наружной косой мышцы живота
- 17 Глубокая поперечная промежностная мышца с фасцией
- 18 Большая железа преддверия
- 19 Поверхностная поперечная промежностная мышца
- 20 Мышца, поднимающая задний проход
- 21 Большая ягодичная мышца
- 22 Поддерживающая связка клитора
- 23 Наружное отверстие мочеиспускательного канала
- 24 Луковица преддверия
- 25 Тело промежности
- 26 Наружный сфинктер заднего прохода
- 27 Задний проход



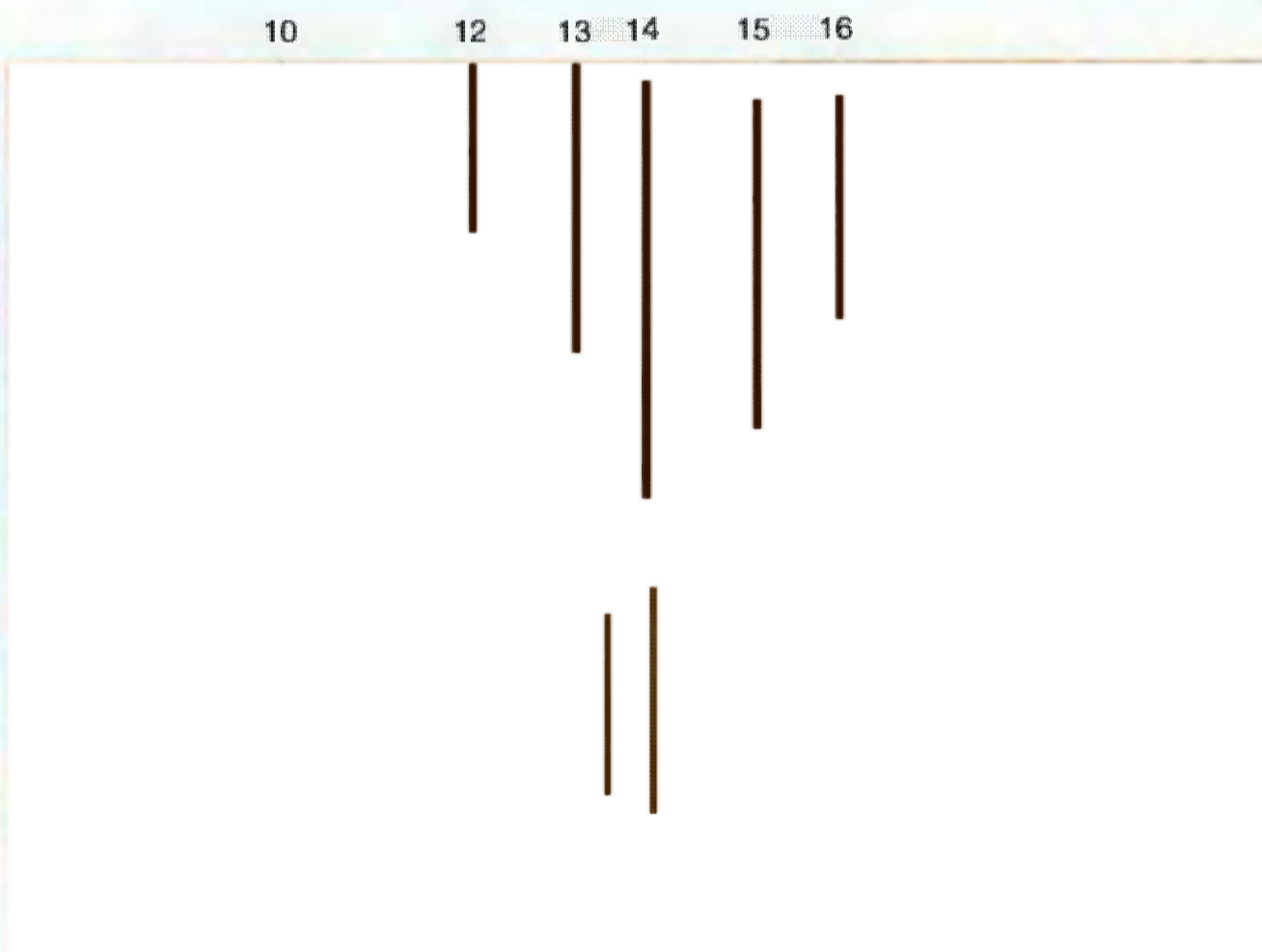

- 1 Corpus clitoridis
- 2 Crus clitoridis corpus cavernosum clitoridis
- 3 Bulbus vestibuli et m. bulbocavernosus
- 4 Preputium clitoridis
- 5 Glans clitoridis
- 6 Frenulum clitoridis
- 7 Labium minus pudendi
- 8 Ostium vaginae
- 9 Gl. vestibularis major
- 10 Crus lat.
- 11 N. ilioinguinalis
- 12 Fibrae intercrurales
- 13 Anulus inguinalis superf.
- 14 Lig. teres uteri
- 15 Crus med.
- 16 Aponeurosis m. obliqui ext. abdominis
- 17 M. transversus perinei prof.
- 18 Gl. vestibularis major
- 19 M. transversus perinei superf.
- 20 M. levator ani
- 21 M. gluteus maximus
- 22 Lig. suspensorium clitoridis
- 23 Ostium urethrae ext.
- 24 Bulbus vestibuli
- 25 Centrum tendineum perinei
- 26 M. sphincter ani ext.
- 27 Anus

10:11

Истинное расположение пахового канала и круглой связки матки (правая сторона; вид спереди)