Женская мочеполовая диафрагма и наружные половые органы, поверхностный слой (вид снизу)

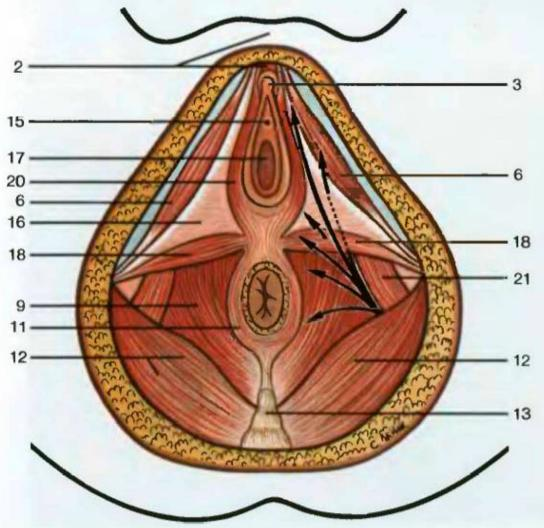

Мынщы мочеполовой и тазовой диафрагмы (вид снизу; схема)

- I Жировая ткань, покрывающая кр**углую** саязку
- 2 Лобковыи симфиз
- 3 Клитор

- 4 Малая половая губа 5 Луковица преддверия 6 Седалищно-пещеристая мышца
- 7 Большан железа преддверия 8 Промежностные ветви полового
- 9 Мышца, поднимающая заднии
- 10 Нижние прямокишечные вервы
- 11 Наружный сфинктер заднего прохода
- 12 Большая ягодичная мышца
- 13 Копчик
- 14 Жировая ткань лобкового бугорка
- 15 Наружное отверстие мочеиспускательного канала
- 16 Мочеполовая диафрагма с фасцией глубокой поперечной промёжностной мышцы
- 17 Влагалищное отверстие
- 18 Поверхностная поперечная промежностная мышца
- 19 Задний проход
- 20 Луковично-губчатая мышца
- 21 Внутренняя запирательная

- LLig. teres uteri
- 2 Symphysis pubica
- 3 Clitoris
- 4 Labium minus pudendi
- 5 Bulbus vestibuli
- 6 M. ischjocavernosus 7 Gl. vestibularis major
- 8 Rr. perineales n. pudendi
- 9 M. levator ani
- 10 Nn. rectales inf. 11 M. sphincter ani ext.
- 12 M. gluteus maximus
- 13 Os coccygis 14 Tuberculum pubicum
- 15 Ostium ext. urethrae 16 M, transversus perinei prof.
- et fascia diaphragmatis urogenitalis inf
- 17 Ostium vaginae
- 18 M. transverus perinei superf
- 19 Anus
- 20 M. bulbocavernosus
- 21 M. obturator int.



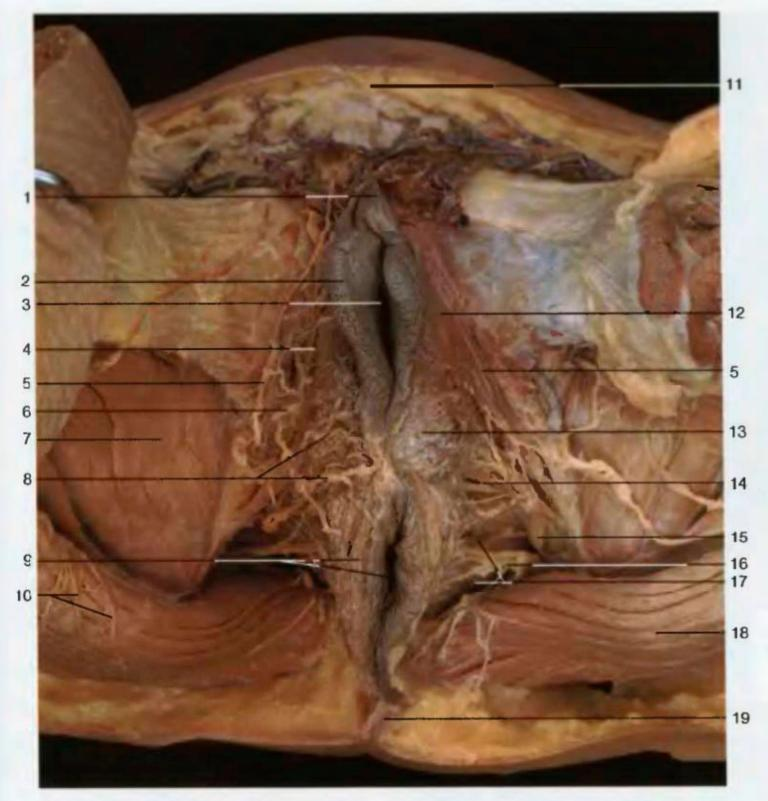

Женская мочеполовая диафрагма и наружные половые органы, поверхностные слои (вид снизу). Справа луковица преддверия удалена



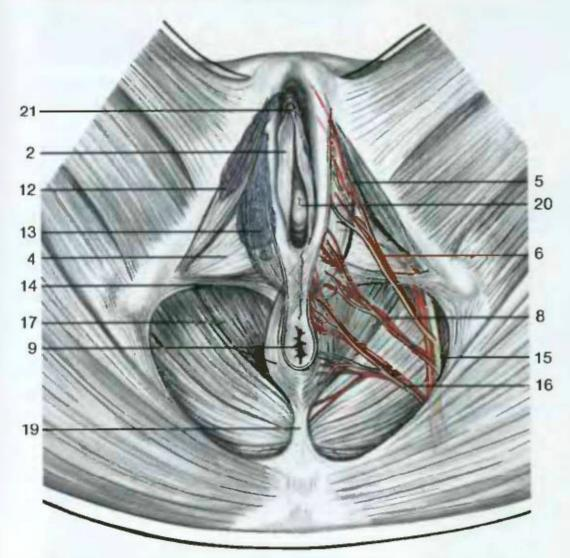

**Наружные женские половые органы.** Расположение артерий и нервов; луковица преддверия окрашена в голубой цвет (схема)

- 1 Крайняя плоть клитора
- 2 Малая половая губа
- 3 Отверстие влагалища 4 Глубокая поперечная
- 4 Ілубокая поперечная промежностная мыпшца
- 5 Заднин нерв клитора
- 6 Задние нервы половои губы
- 7 Большая приводящая мышца
- 8 Промежностные ветви полового нерва
- 9 Задний проход и наружный ефинктер заднего прохода
- 10 Нижние эгодичные нервы
- 11 Лобковый бугорок
- 12 Ножка клитора и седалишнопещеристая мышца
- 13 Луковица преддверия
- 14 Поверхностная поперечная промежиюстная мышца
- 15 Половой нерв и внутренняя половая артерия
- 16 Нижние прямокишечные нервы
- Мышца, поднимающая задний проход
- 18 Большая ягодичная мышца
- 19 Прямокишечно-копчиковая связка
- 20 Наружное отверстие мочеиспускательного канала 21 Головка клитора

- 1 Clitoris
- 2 Labium minus pudendi
- 3 Ostium vaginae
- 4 N. transversus perinei prof.
- 5 N. dorsalis clitoridis
- 6 Nn. labiales post
- 7 M. adductor magnus
- 8 Rr. perineale n. pudendi
- 9 Anus et m. sphincter
- ani ext. 10 Nn. clunium post.
- 11 Tuberculum pubicum
- 12 Crus clitoridis et m. ischiocavernosus
- 13 Bulbus vestibuli
- 14 M. transversus perinei superf.
- 15 N. pudendus et a. pudenda int.
- 16 Nn. rectales inf.
- 17 M. levator ani
- 18 M. gluteus maximus
- 19 Lig. anococcygeum
- 20 Ostium urethrae ext
- 21 Glans clitoridis



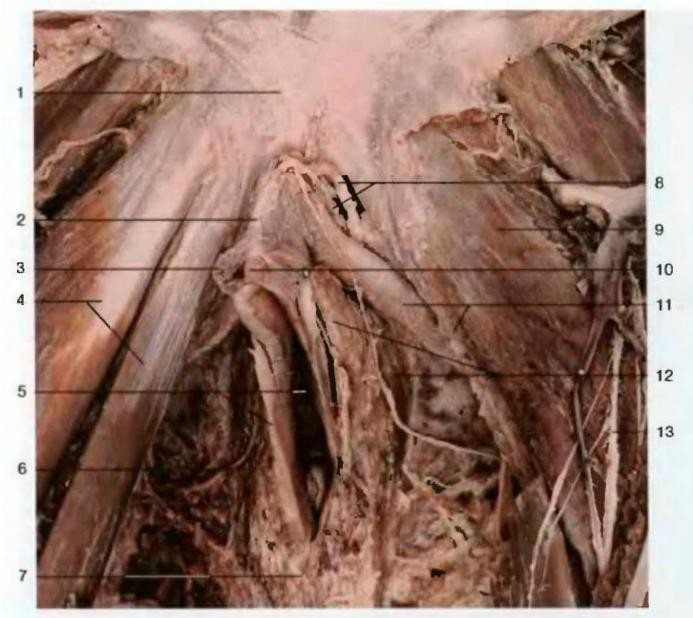

Наружные половые органы (вид снизу). Клитор рассечен и несколько смещен вправо. Крайняя плоть клитора рассечена, видна головка клитора

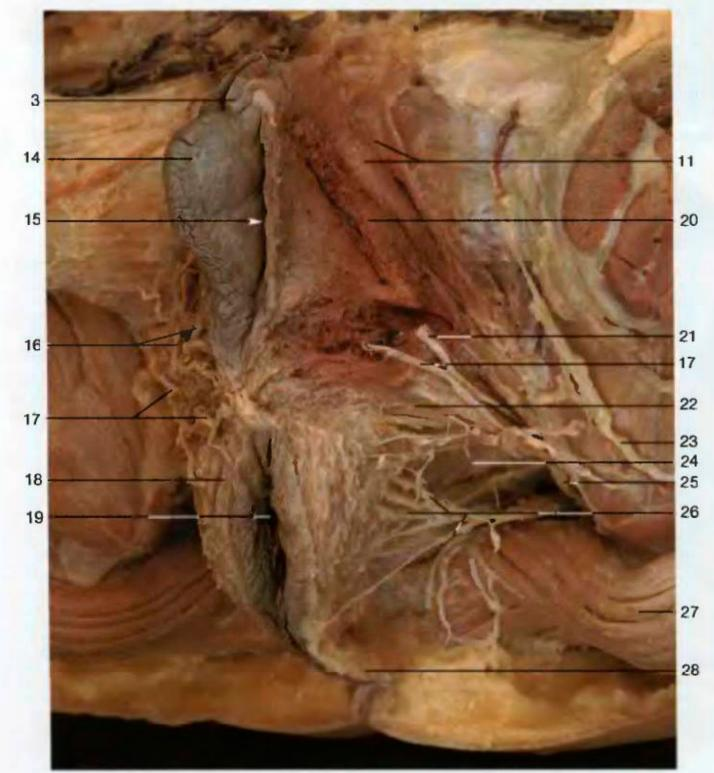

- 1 Расположение лобкового симфиза
- 2 Тело клитора
- 3 Краиння илоть клитора
- 4 Длинная приводящая и тонкая мышцы
- 5 Наружное отверстие влигалищи и малая половая губа
- 6 Задний губной нерв
- 7 Промежность (тело, сухожильный центр)
- 8 Глубокая артерия клитора и дорсальный нерв клитора
- 9 Короткая приводящая мышца
- 10 Головка клитора
- 11 Ножка клитора и седалищно-пещеристая
- 12 Луковица преддверия и луковично-губчатая
- 13 Передняя ветвь запирательного нерва
- 14 Малая половая губа
- 15 Отверстие влагалища
- 16 Задние губные нервы
- 17 Ветви полового нерва
- 18 Наружный сфинктер заднего прохода
- 19 Задний проход
- 20 Луковица преддверия (рассечена)
- 21 Задняя артерия клитора
- 22 Поверхностная поперечная промежностная вришам
- 23 Промежностная ветвь заднего бедренного кожного нерва
- 24 Мышца, поднимающая задний проход
- 25 Полоной нерв и внутренняя полоная артерия
- 26 Нижние прямокишечные нервы
- 27 Большая ягодичная мышца
- 28 Заднепроходно-копчиковая связка
- 1 Symphysis pubica 2 Corpus clitoridis
- 3 Crus clitoridis dext.
- 4 M. adductor longus et m. gracilis
- 5 Ostium vaginae ext. et labium minus pudendi
- 6 N. labialis post.
- 7 Corpus perinealis
- 8 A profunda clitoridis et n. dorsalis clitoridis
- 9 M. adductor brevis
- 10 Glans clitoridis
- 11 Crus clitoridis et m. ischiocavernosus
- 12 Bulbus vestibuli et m. bulbospongrosis
- 13 R. ant. n. obturatorii
- 14 Labium minus pudendi
- 15 Ostium vaginae
- 16 Nn. labiales posteriores
- 17 Rr. perineales n. pudendi
- 18 M. sphincter ani ext
- 19 Anus
- 20 Bulbus vestibuli
- 21 A. dorsalis chtoridis
- 22 M. transversus perinei superf.
- 23 R. perinealis n. cutanei femoris post.
- 24 M. levator ani
- 25 N. pudendus et a. pudenda inf.
- 26 Nn. rectales inferiores
- 27 M. gluteus maximus
- 28 Lig. anococcygeum

Женская мочеполовая диафрагма и наружные половые органы, поверхностиый слой (вид снизу и сбоку). Луковица преддверия частично удалена, левая малая половая губа отсечена



Венечный разрез полости малого таза женщины (см. МР-томограмму на стр. 335)



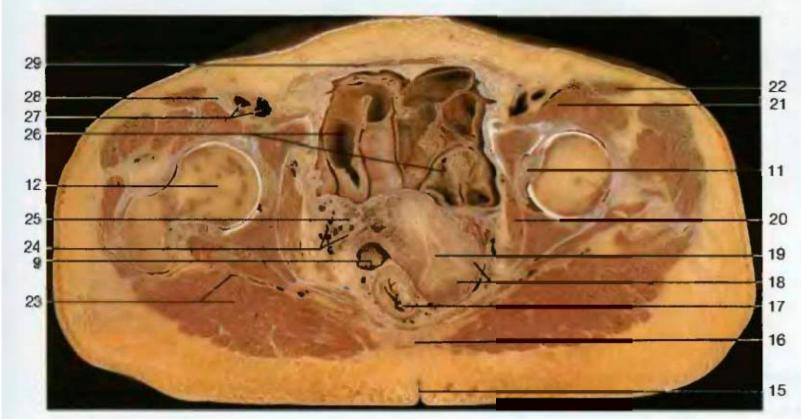

Горизонтальный разрез через полость малого таза на уровне матки (вид снизу). Матка отогнута назад и влево



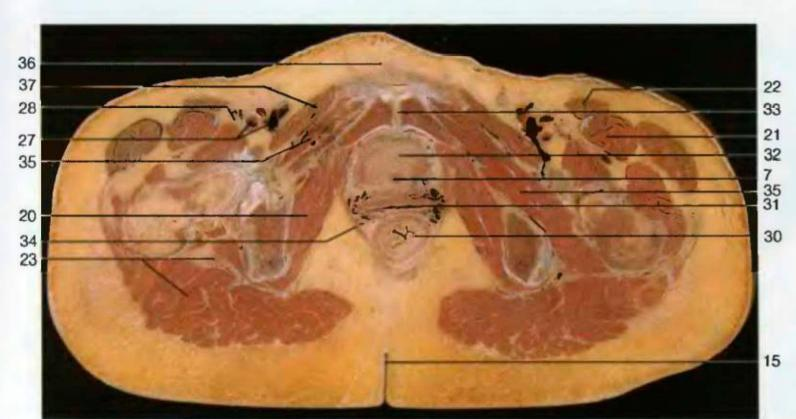

Горизонтальный разрез через полость малого таза на уровне сфинктера мочеиспускательного канала и влагалища (вид снизу)

- I Подводошная кость
- 2 Прямая кишка
- 3 Прямокишечно-маточная складка
- 4 Янчник
- 5 Маточная труба
- 6 Мочевой пузырь
- 7 Мочеиспускательный канал
- 8 Малая половая губа
- 9 Прямокишечно-маточное углубление Дугласа
- 10 Матка (пузырно-маточное услубление)
- углуолевае: 11 Связка головки бедренной кости
- 12 Головка бедренной кости
- 13 Преддверие влагалища
- 14 Большая половая губа
- 15 Анальное отверстие
- 16 Копчик
- 17 Прямая кишка
- 18 Мышечная оболочка матки
- 19 Полость матки
- 20 Внутренняя запирательная мышца
- 21 Подводошно-пожничная мьашца
- 22 Портняжная мышца
- 23 Седалищный нерв и большая ягодичная мышца
- 24 Маточное венозное сплетение
- 25 Широкая связка
- 26 Тонкая кишка
- 27 Бедренные артерия и вена
- 28 Бедренный нерв
- 29 Пирамидная мышца
- 30 Прямая кишка (канал заднего прохода)
- 31 Влагалище
- 32 Сфинктер мочеиспускательного канала (основание мочевого пузыря)
- 33 Симфициальная ловерхность лобковой кости
- 34 Мышца, поднимающая задний
- 35 Наружная запирательная мышца
- 36 Лобковый буторок
- 37 Гребенчатая мышца
- 1 Os ilium
- 2 Rectum
- 3 Plica retro-uterina 4 Ovarium
- 5 Tuba uterina
- 6 Vesica urinaria
- o yesica urinaria 7 Urethra feminina
- 8 Labium minus pudendi
- 9 Excavatio recto-uterina
- 10 Uterus (excavatio vesico-uterina)
- 11 Lig. capitis ossis femoris
- 12 Caput ossis femoris
- 13 Vestibulum vaginae
- 14 Labium majus pudendi
- 15 Anus
- 16 Os coccygis
- 17 Rectum
- 18 Tun muscularis (myometrium)
- 19 Cavitas uteri
- 20 M. obturatorius int
- 21 M. iliopsoas
- 22 M. sartorius
- 23 N. ishiadicus et m. gluteus maximus
- 24 Plexus venosus uteris
- 25 Lig. lata
- 26 Intestinum tenue
- 27 A et v. femorales
- 28 N. femoralis
- 29 M. pyramis
- 30 Rectum (canalis analis)
- 31 Vagina
- 32 M. sphincter urethrae
- 33 Os pubis (facies symphysialis)
- 34 M. levator and
- 35 M. obturatorius externus
- 36 Tuberculum pubicum
- 37 M. pectineus